## Genou droit : vue postérieure



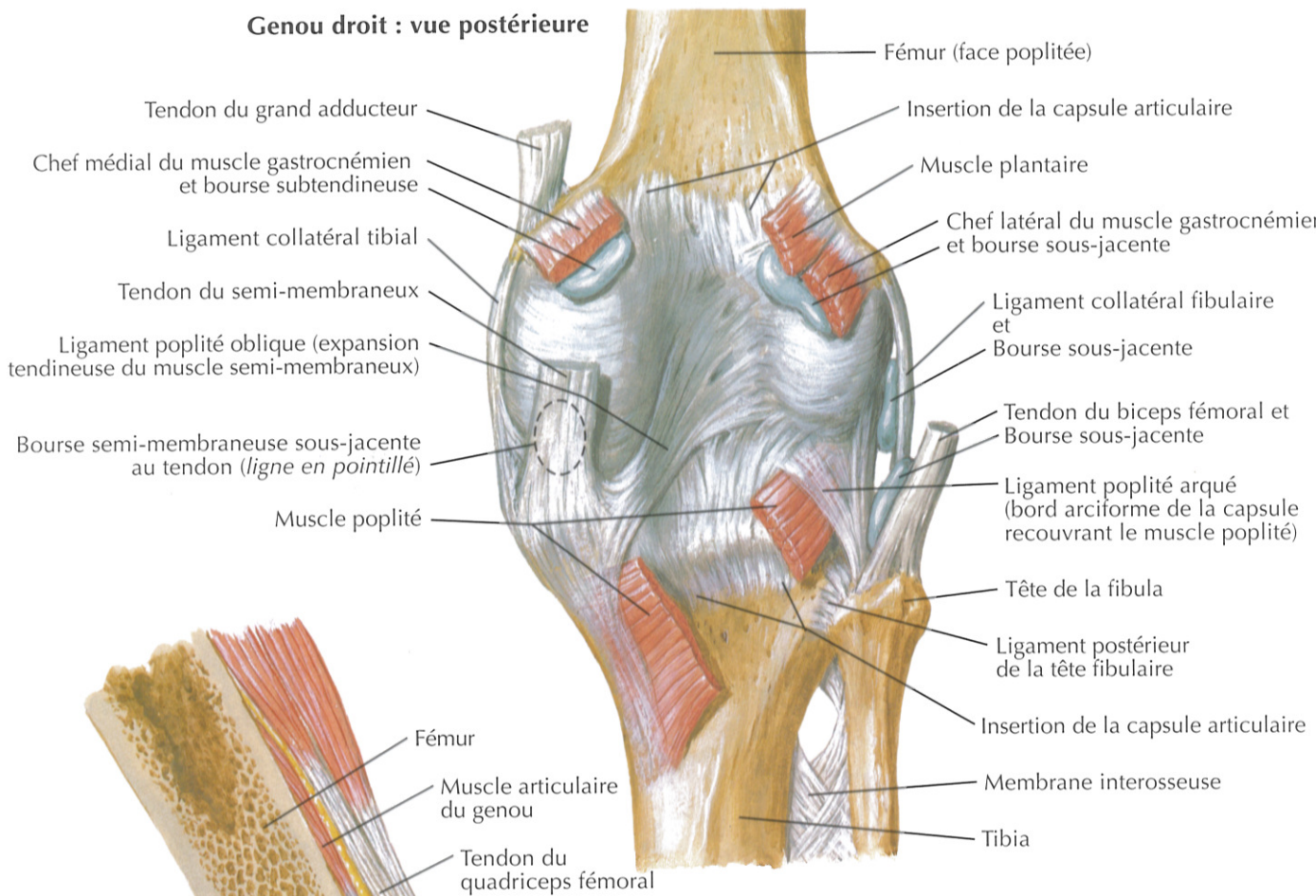

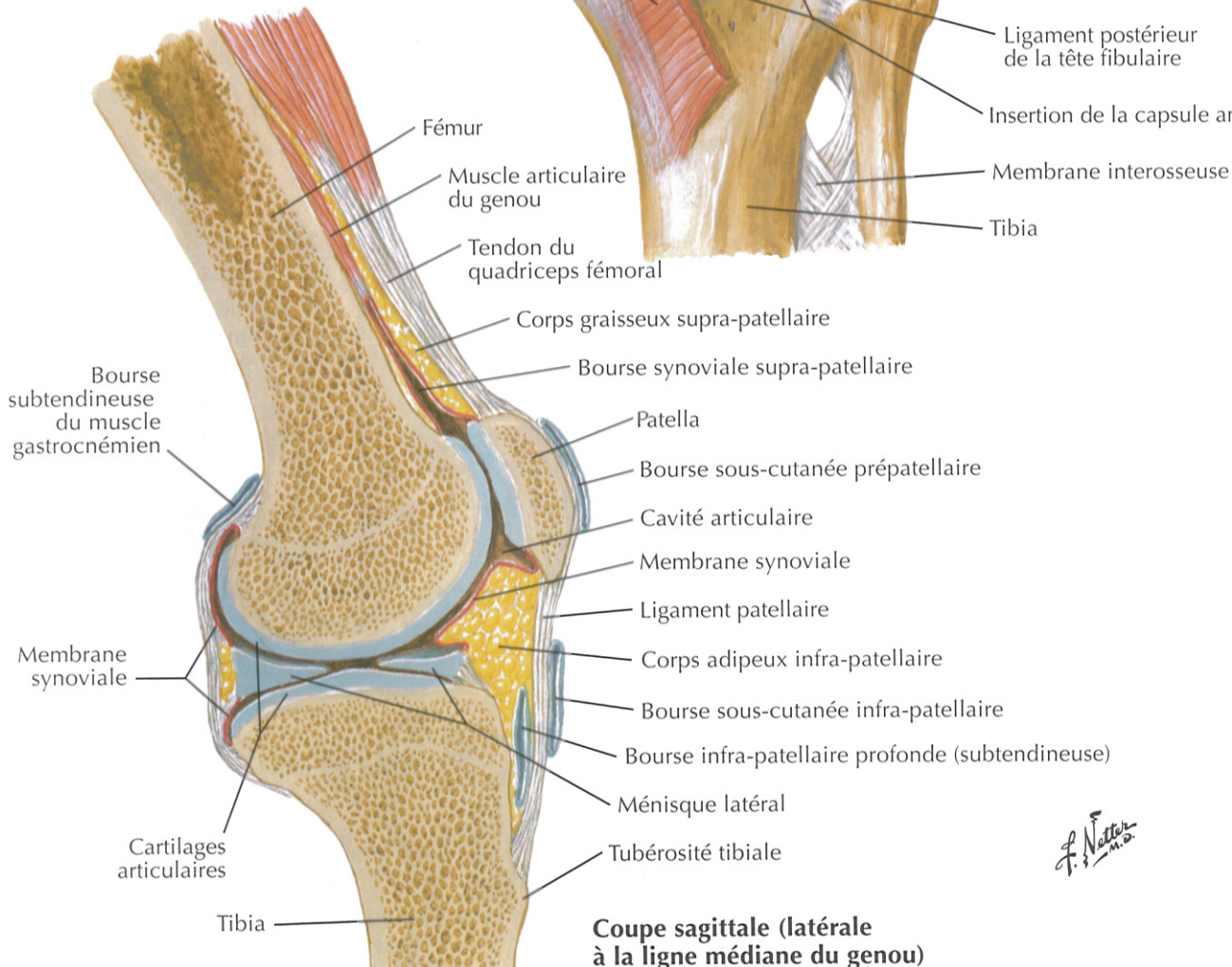

**Coupe sagittale (latérale à la ligne médiane du genou)**

*F. Netter M.D.*